

Docteur Jean BELLAMY

Hôpital privé Claude Galien

Clinique du Val d'Or

Curiosités de la pathologie thymique

Les hyperplasies thymiques

La pathologie associée aux thymomes

La pathologie associée aux tumeurs
carcinoïdes du thymus

Les hyperplasies thymiques

- Diagnostic radiologique
- TEP-FDG
- Différencier thymome et hyperplasie
- Conservation de la morphologie du thymus

Maladie de Basedow radiographie pulmonaire



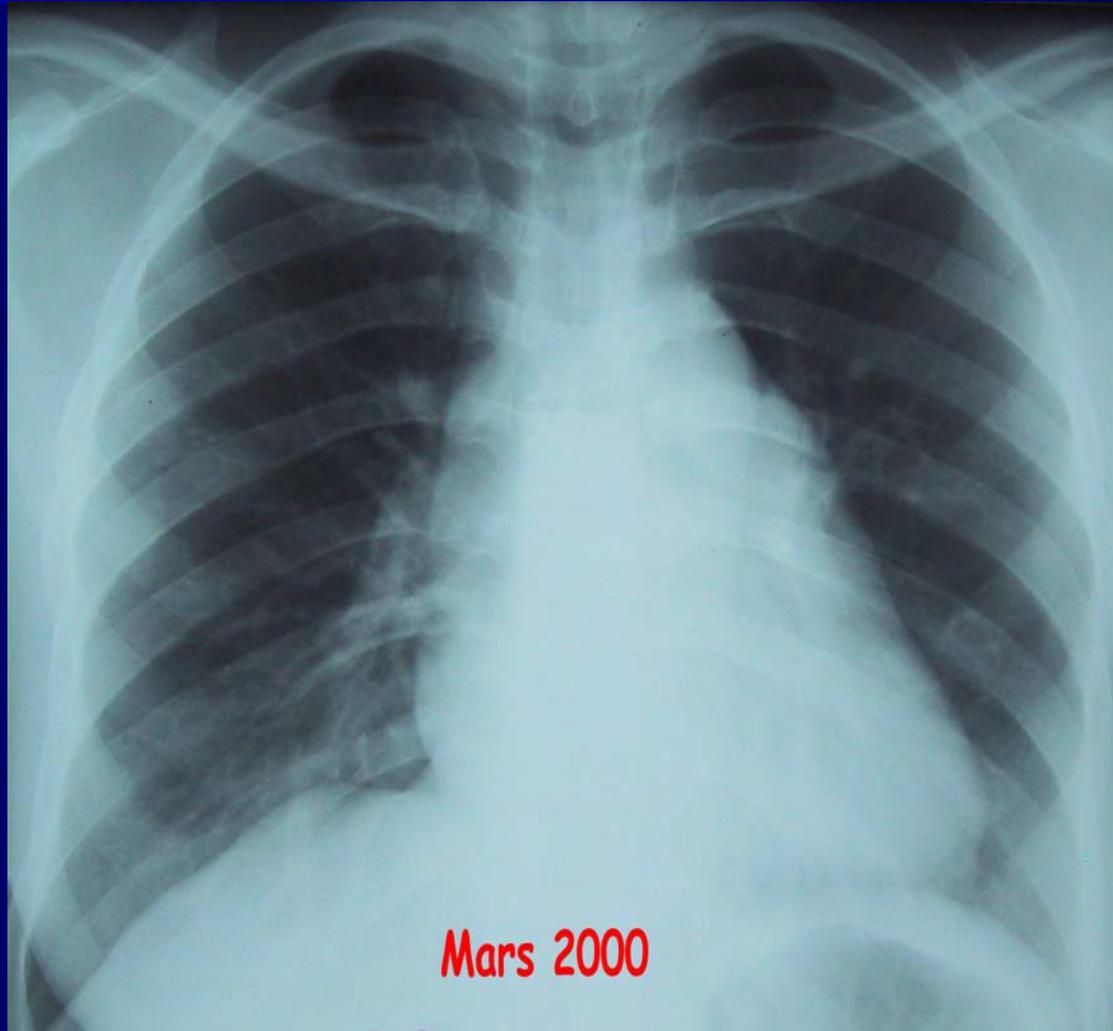

Maladie de Basedow: scanner



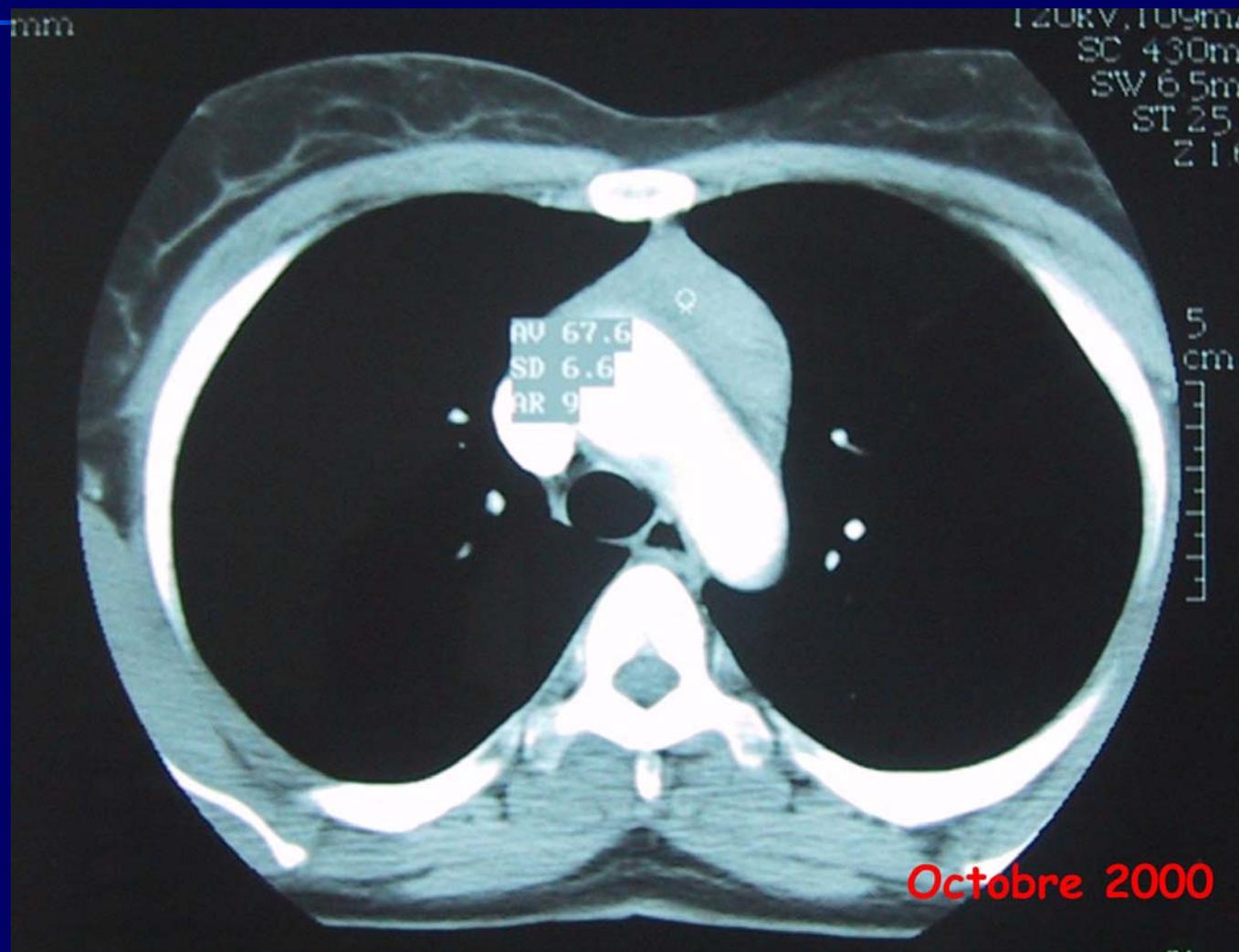

Maladie de Basedow: Scanner

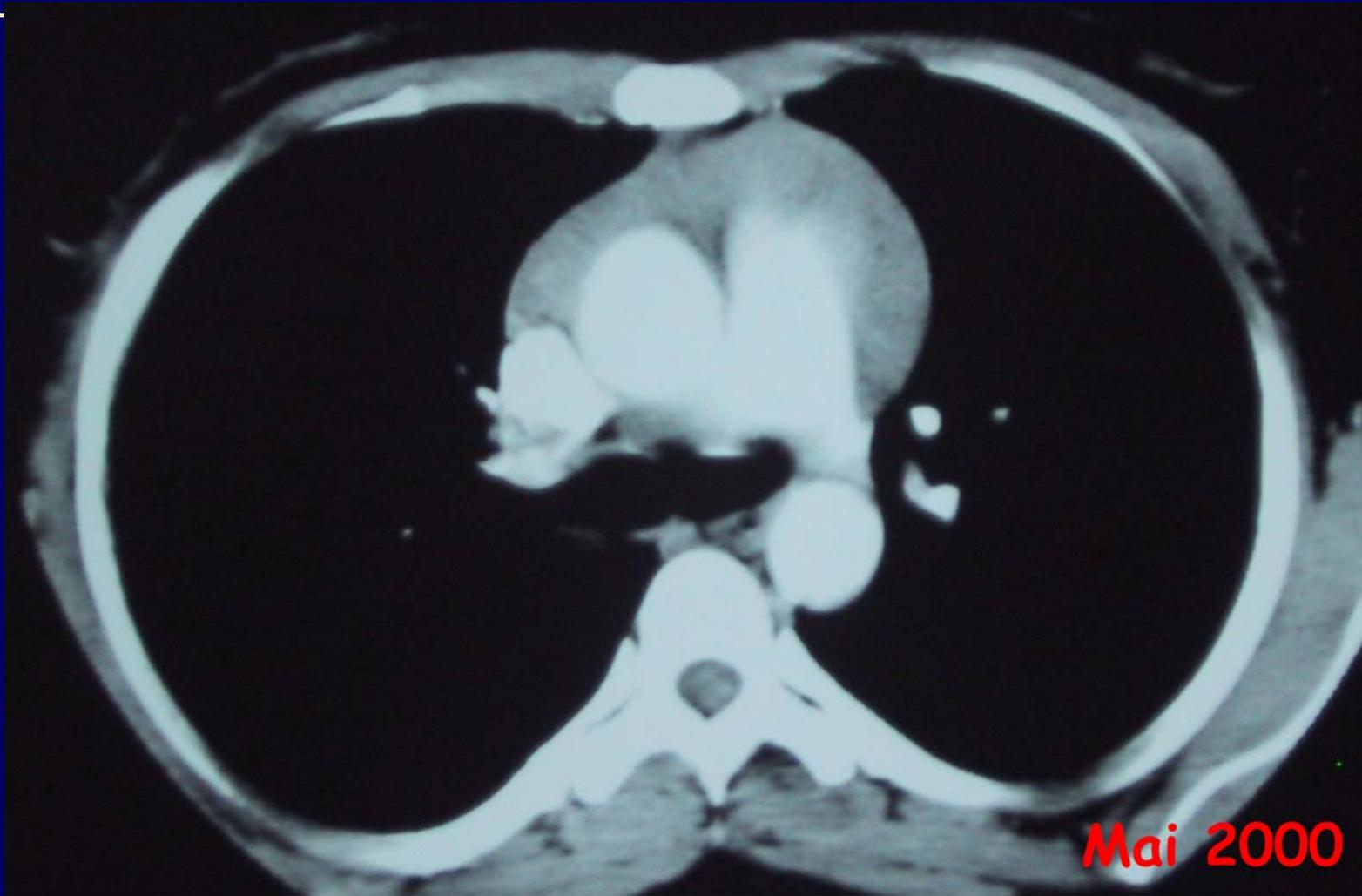

Après traitement par ATS

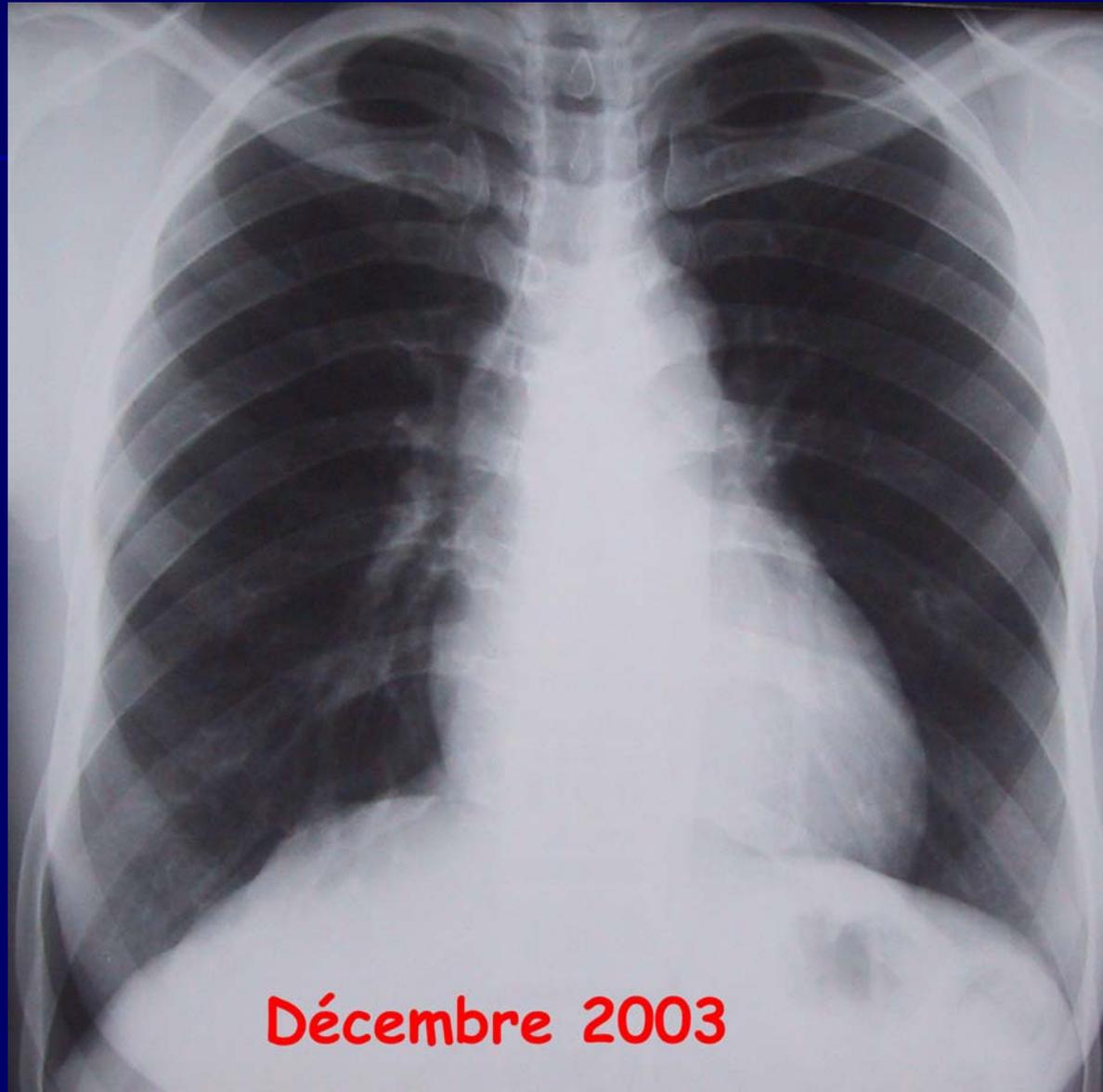

Décembre 2003

Après traitement par ATS



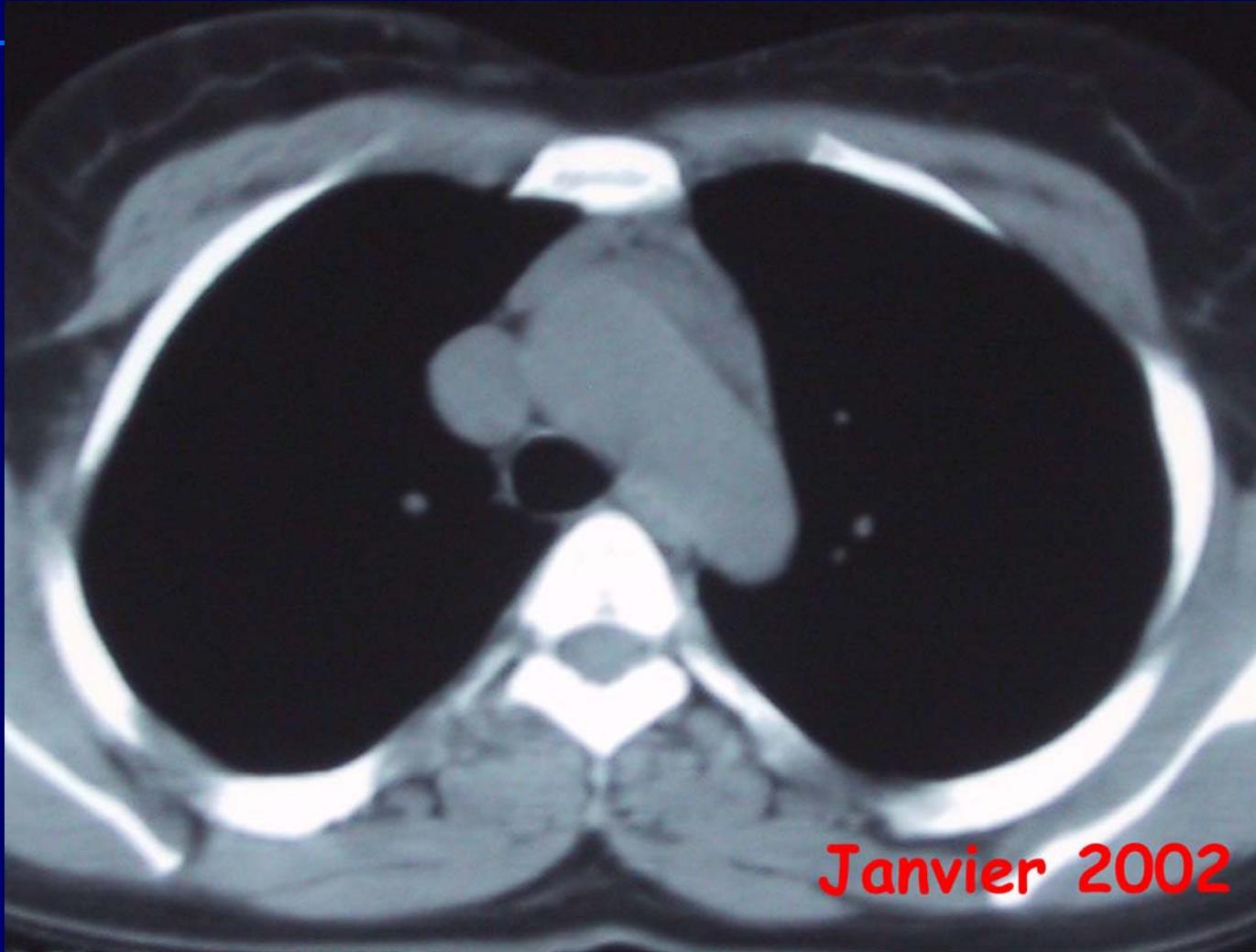

Hyperplasie thymique: TEP-FDG



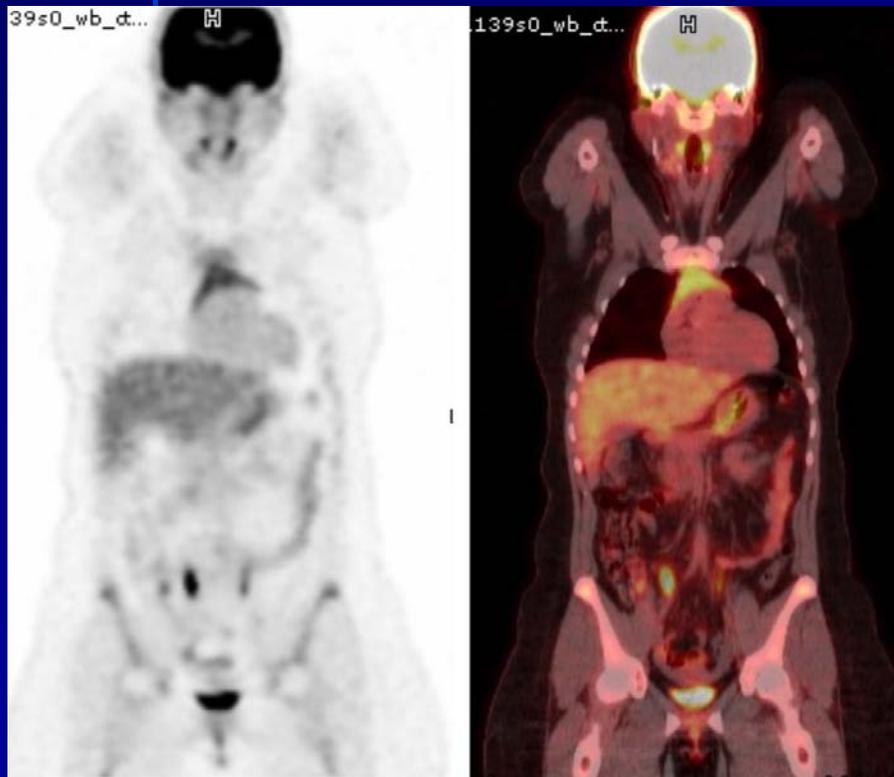

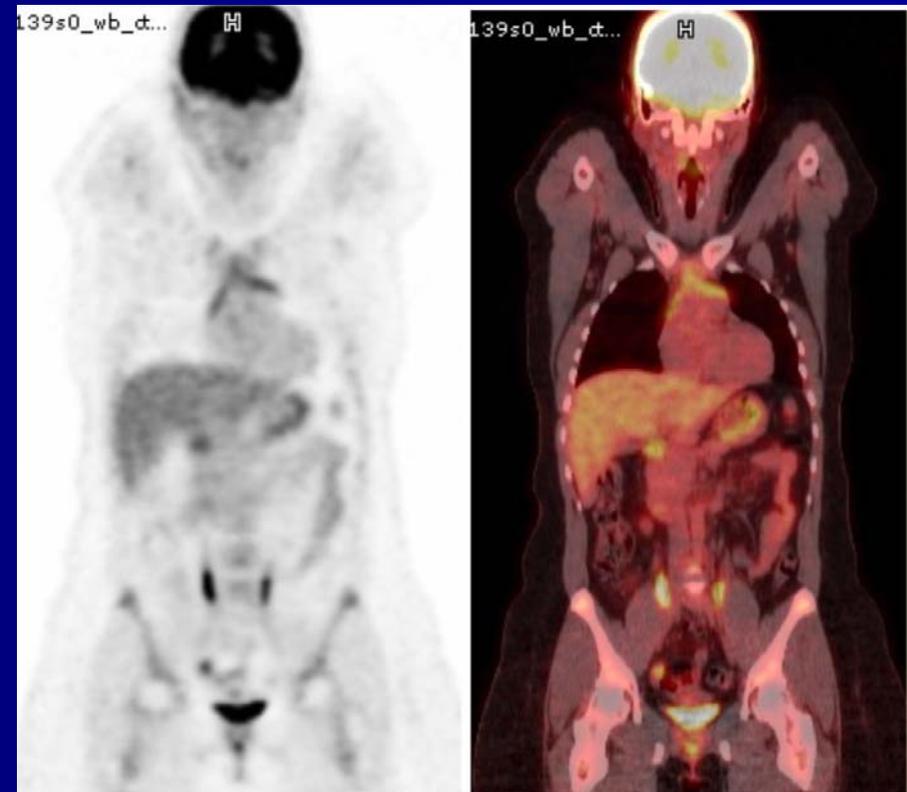

Etiologie des hyperplasies thymiques

- Maladie de Basedow
- Tumeurs malignes
- Arrêt de chimiothérapie
- Corticothérapie, Cushing
- Brûlures étendues
- Hormone de croissance
- Myasthénie

Autres maladies associées à une hyperplasie thymique

Lupus

Sclérodermie

Polyarthrite rhumatoïde

Péri artérite noueuse

Maladie de Behcet

Thyroidite de Hashimoto

Maladie d'Addison

Anémie hémolytique

Pathologies associées aux tumeurs thymiques

- Les thymomes et non les carcinomes
- Révélatrices ou non
- Survenue 14 ans après thymectomie
- Régression inconstante après exérèse

Pathologies associées aux tumeurs thymiques

- Les thymomes et non les carcinomes
- Révélatrices ou non
- Survenue 14 ans après thymectomie
- Régression inconstante après exérèse

Thymome et myasthénie

- 10 à 15% des thymomes
- EMG
- Anticorps
- Chirurgie: curares, réanimation

Thymome et érythroblastopénie

- 6 cas/66 = 4% des thymomes
- Thrombocytopénie possible
- Régression très inconstante
- Décès par anémie

Thymome, érythroblastopénie, thrombopénie



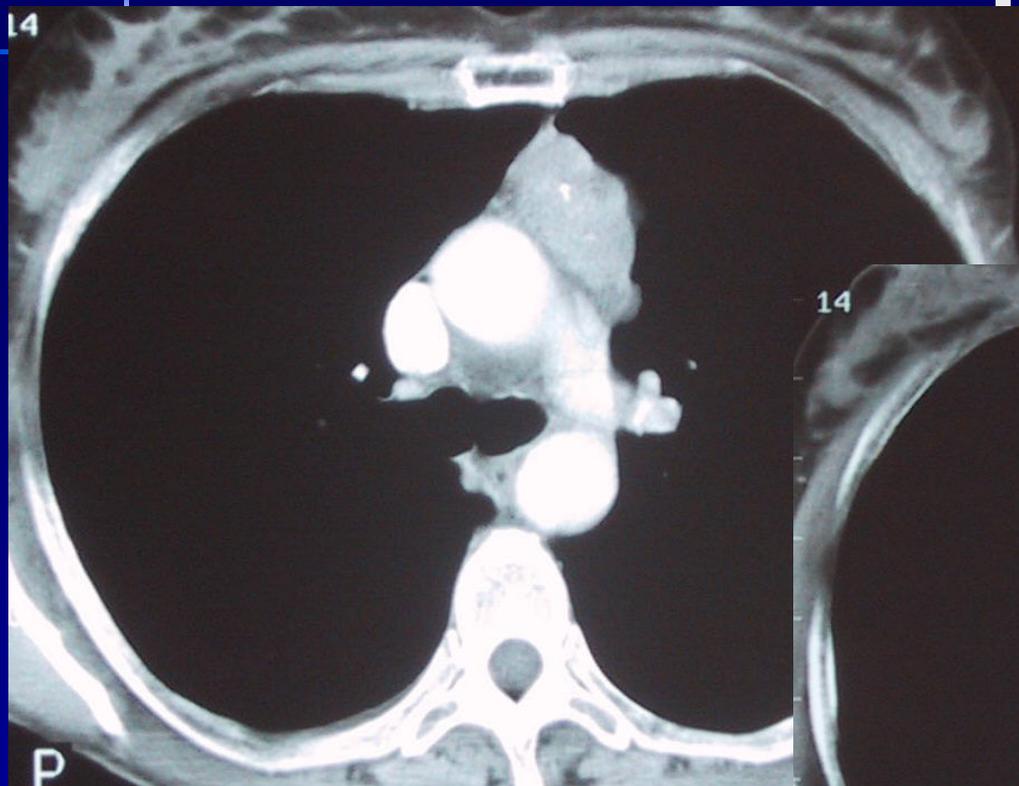

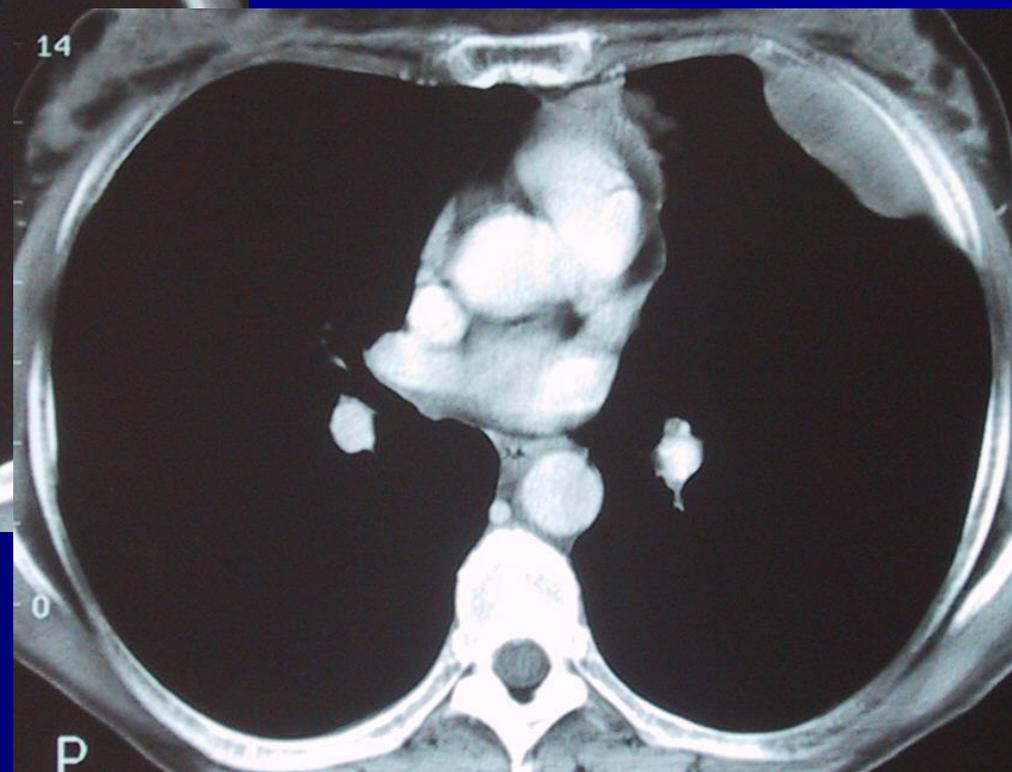

Thymome et lupus

- 36 cas en 2001

Thymome et hypogammaglobulinémie

- Syndrome de Good
- Déficit en lymphocytes B et T
- Candidoses, pneumocystoses, infections virales

Autres syndromes paranéoplasiques

- Rares; souvent associés
- Thyroïdites auto immunes
- Polymyosites
- Gougerot-Sjögren
- Polyarthrite
- Maladie d'Addison
- Lichen plan
- Péricardite, myocardite

Autres syndromes paranéoplasiques

- Pelade
- Syndrome de Cushing
- Anémie hémolytique
- Encéphalopathie limbique
- Syndrome néphrotique
- Panhypopituitarisme

Autres syndromes paranéoplasiques

- Anémie de Biermer
- Sarcoidose
- Sclérodermie
- Polyradiculonévrite
- Stiff-man syndrome
- Colite ulcéreuse

Tumeurs carcinoïdes du thymus

- Associées à des néoplasies endocriniennes multiples type NEM 2
- Hyperplasie des parathyroïdes
- Adénomes sécrétants du pancréas
- Adénomes hypophysaires

Opacité médiastinale et coliques néphrétiques



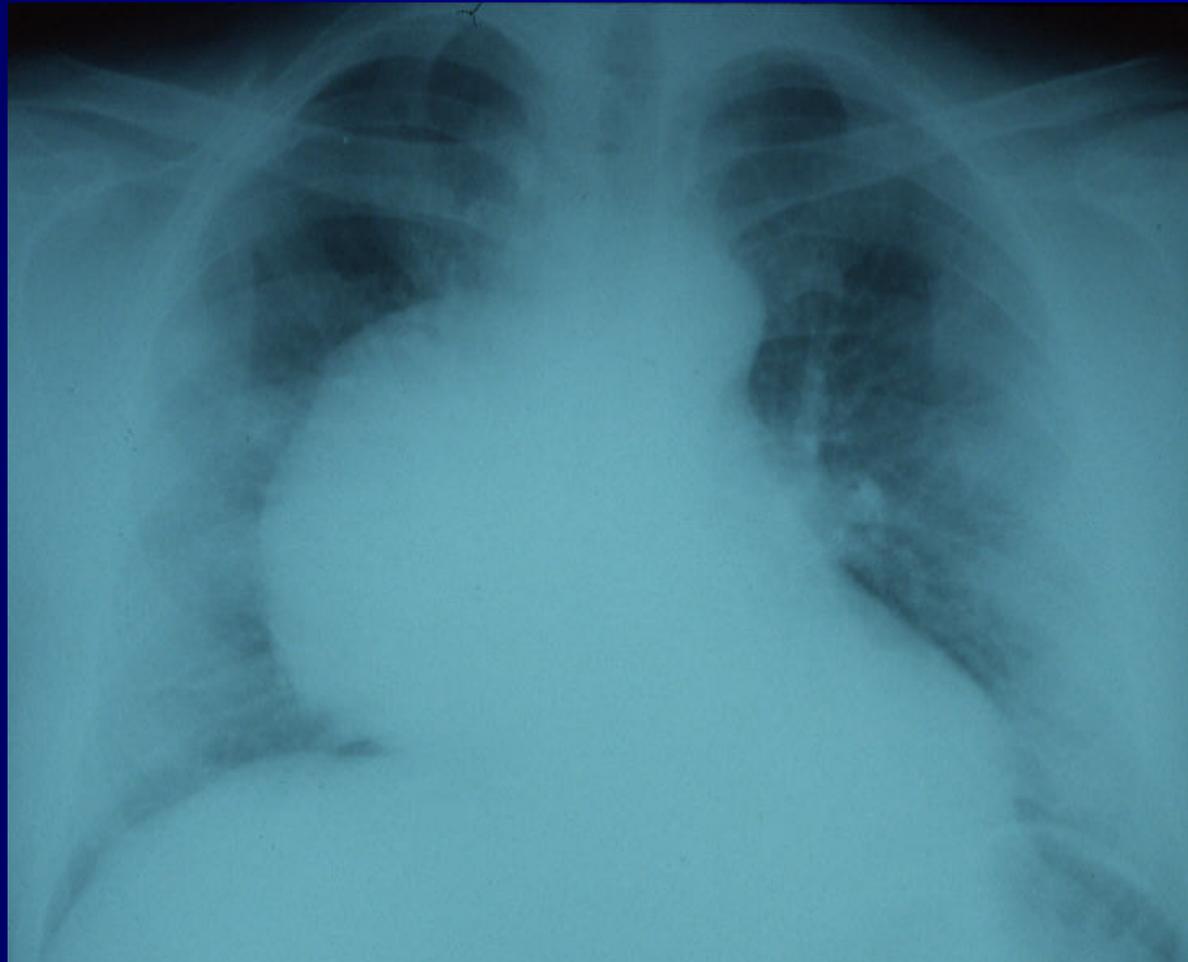

Opacité médiastinale et coliques néphrétiques

